

**Zeitschrift:** Schweizer Archiv für Tierheilkunde SAT : die Fachzeitschrift für Tierärztinnen und Tierärzte = Archives Suisses de Médecine Vétérinaire  
ASMV : la revue professionnelle des vétérinaires

**Herausgeber:** Gesellschaft Schweizer Tierärztinnen und Tierärzte

**Band:** 128 (1986)

**Artikel:** Diabetes insipidus centralis durch Larva migrans visceralis in der Neuro-Hypophyse beim Hund

**Autor:** Perrin, I.V. / Bestetti, G.E. / Zanesco, S.A.

**DOI:** <https://doi.org/10.5169/seals-591611>

### **Nutzungsbedingungen**

Die ETH-Bibliothek ist die Anbieterin der digitalisierten Zeitschriften auf E-Periodica. Sie besitzt keine Urheberrechte an den Zeitschriften und ist nicht verantwortlich für deren Inhalte. Die Rechte liegen in der Regel bei den Herausgebern beziehungsweise den externen Rechteinhabern. Das Veröffentlichen von Bildern in Print- und Online-Publikationen sowie auf Social Media-Kanälen oder Webseiten ist nur mit vorheriger Genehmigung der Rechteinhaber erlaubt. [Mehr erfahren](#)

### **Conditions d'utilisation**

L'ETH Library est le fournisseur des revues numérisées. Elle ne détient aucun droit d'auteur sur les revues et n'est pas responsable de leur contenu. En règle générale, les droits sont détenus par les éditeurs ou les détenteurs de droits externes. La reproduction d'images dans des publications imprimées ou en ligne ainsi que sur des canaux de médias sociaux ou des sites web n'est autorisée qu'avec l'accord préalable des détenteurs des droits. [En savoir plus](#)

### **Terms of use**

The ETH Library is the provider of the digitised journals. It does not own any copyrights to the journals and is not responsible for their content. The rights usually lie with the publishers or the external rights holders. Publishing images in print and online publications, as well as on social media channels or websites, is only permitted with the prior consent of the rights holders. [Find out more](#)

**Download PDF:** 07.01.2026

**ETH-Bibliothek Zürich, E-Periodica, <https://www.e-periodica.ch>**

Schweiz. Arch. Tierheilk. 128, 483–486, 1986

Institut für Tierpathologie (Direktor: Prof. Dr. H. Luginbühl)  
und Klinik für kleine Haustiere (Direktor: Prof. Dr. U. Freudiger) der Universität Bern

## **Diabetes insipidus centralis durch Larva migrans visceralis in der Neuro-Hypophyse beim Hund**

*I. V. Perrin, G. E. Bestetti\*, S. A. Zanesco, H. P. Sterchi*

Diabetes insipidus beim Hund wird meist durch Hypophysentumoren verursacht. Als weitere mögliche Ursache wird auch ein Befall mit *Larva migrans visceralis* diskutiert. Obwohl entzündliche Veränderungen in Hypothalamus und Neurohypophyse durch verirrte Parasitenlarven und entsprechende klinische Symptome mehrfach beschrieben sind [3, 6], erscheint uns der vorliegende Fall von Interesse, weil es gelang, das Krankheitsbild funktionell und morphologisch zu untermauern.

### **Anamnese**

Ein weiblicher, 7½ Monate alter Berner Sennenhund wird in der Kleintierklinik vorgestellt mit der Anamnese, das Tier trinke 2,5 Liter Wasser pro Tag.

### **Klinische Untersuchung**

Der Hund ist im Wachstum stark zurückgeblieben und wiegt nur 16,7 kg. Abgesehen von Hypostenurie und Hypoosmolalität des Urins liegen die Laborwerte in der Norm. Eine Nierenfunktionsprobe (Konzentrationstest) belegt die mangelnde Fähigkeit der Nieren, bei Flüssigkeitsentzug vermehrt Wasser zu reabsorbieren (Tabelle 1). Nach Injektion von ADH jedoch steigen spezifisches Gewicht und Osmolalität des Urins deutlich an (Tabelle 1). Im übrigen ist das Tier klinisch normal. Aufgrund der Untersuchungsergebnisse wird die Diagnose Diabetes insipidus centralis gestellt und das Tier euthanasiert.

### **Sektionsbefunde**

Der Hund ist im Wachstum deutlich zurückgeblieben, aber normal proportioniert. Die Nierenoberfläche ist leicht höckerig, im Cortex finden sich multiple weisse Herden von weniger als 1 mm Durchmesser. Im Dünndarm wird ein hochgradiger Befall mit *Toxocara canis* festgestellt. Die übrigen Organe sind makroskopisch unverändert.

---

\* Adresse: PD Dr. G. Bestetti, Institut für Tierpathologie der Universität Bern, Länggassstrasse 122, 3012 Bern.

Tabelle 1: Konzentrations- und ADH-Test kombiniert

Zeit	OSM Urin	Spez. G. Urin	Gewicht kg	
0	105	1001	16.7	← Wasserentzug
1 h 30'	148	—	—	
2 h 30'	169	1003	16.0	
5 h	230	1003		
6 h 30'	272	1003		
8 h 55'	657	1014		← ADH-Injektion 100 mU/kg

### Histologische Befunde

Der Nierencortex ist von multiplen Granulomen durchsetzt. Sie enthalten im Zentrum Parasitenlarven, sind vorwiegend aus Makrophagen aufgebaut und von einem plasmazellulären Wall umgeben (Fig. 1, 2). Die makroskopisch unauffällige Neurohypophyse ist diffus von neutrophilen Granulozyten infiltriert (Fig. 3) und zeigt daneben kleine Granulome, die neben Makrophagen, Rundzellen und massenhaft eosinophilen Granulozyten auch einige Parasitenlarven enthalten (Fig. 4, 5). Es handelt sich dabei mit grösster Wahrscheinlichkeit um Larven von *Toxocara canis*, wofür auch der massive Darmbefall mit diesem Parasiten spricht.<sup>1</sup> Die übrigen Organe sind histologisch unverändert.

Aufgrund der klinischen und pathologischen Befunde wird die Diagnose Diabetes insipidus centralis infolge Zerstörung der Neurohypophyse durch *Larva migrans visceralis* bei massivem Askaridenbefall gestellt.

### Diskussion

Junghunde sind sehr häufig mit *Toxocara canis* infiziert [1, 2]. «Verirrte» Larven gelangen auf ihrer Wanderung in verschiedene Organe (besonders Herz, Muskulatur, Lunge, Niere, Leber, Gehirn und Auge), wo sie eine granulomatöse Reaktion hervorrufen und als *Larva migrans visceralis* bezeichnet werden. Besonders bei nicht spezifischen Wirten, wie etwa dem Menschen, stellen Gehirn und Augen eine Prädispositionsstelle mit schweren klinischen Konsequenzen dar [1, 6, 7]. Auch beim Hund wurde ein Befall dieser Organe beschrieben [2–7], wobei im Gehirn vor allem Hypothalamus und

<sup>1</sup> Die parasitologische Untersuchung verdanken wir Herrn Professor Dr. B. Hörning, Leiter der Abteilung für Parasitologie.

- Fig. 1: Granulom mit Parasitenlarven im Zentrum (Pfeil); Nierencortex, Vergrösserung 132 ×.  
 Fig. 2: Detailaufnahme des Granuloms aus Fig. 1; Vergrösserung 330 ×.  
 Fig. 3: Diffuse entzündliche Infiltration der Neurohypophyse; Vergrösserung 132 ×.  
 Fig. 4: Granulom in der Neurohypophyse mit Parasitenlarve (Pfeil); Vergrösserung 330 ×.  
 Fig. 5: Ausschnitt aus dem Granulom mit Parasitenlarve (Pfeil) aus Fig. 4; Vergrösserung 330 ×.



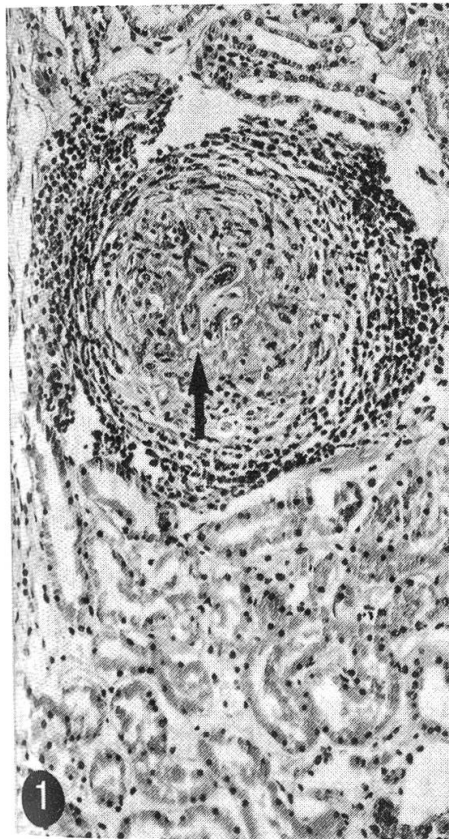

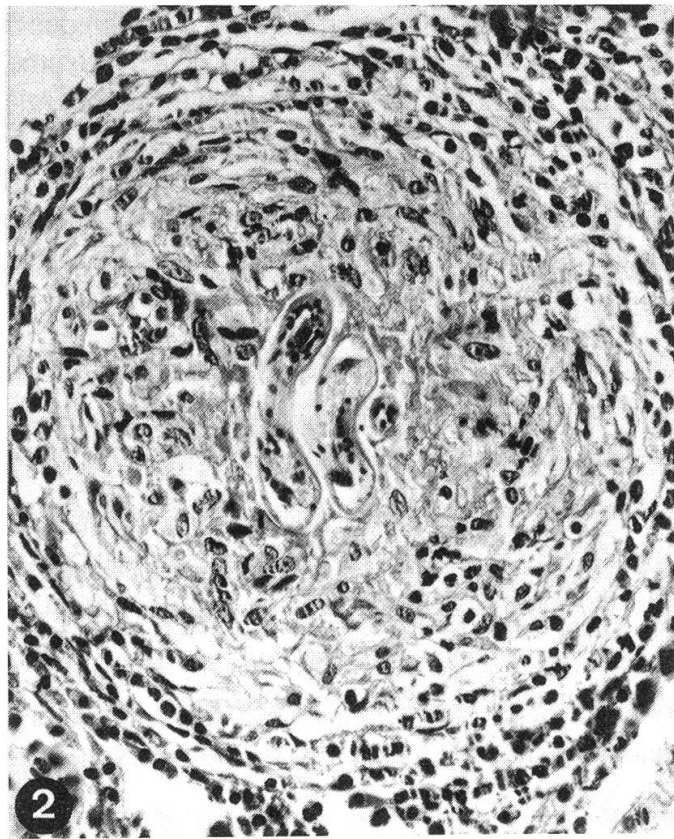

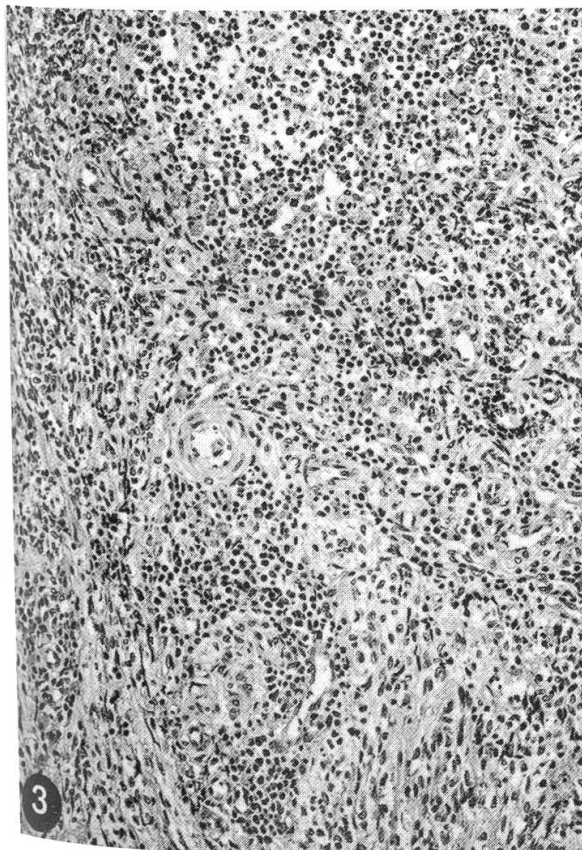

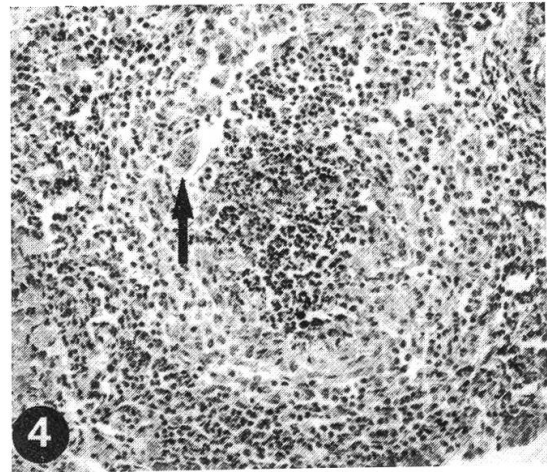

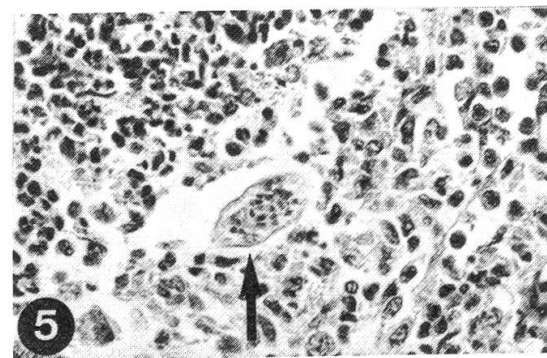

Hypophyse betroffen waren [3, 6]. Verschiedentlich handelte es sich dabei um Zufallsbefunde [2, 4, 5, 7], doch sind klinische Syndrome bekannt: Blindheit infolge Befalls der Retina [7], Polydipsie und Polyurie infolge Befalls von Hypothalamus und Neurohypophyse [3, 6]. Im vorliegenden Fall gelang es, die Diagnose eines Diabetes insipidus centralis mittels ADH-Test bereits klinisch zu sichern. Ätiologie und Pathogenese klärten sich anhand der korrelierenden morphologischen Befunde: Die granulomatöse Entzündung in der Neurohypophyse beeinträchtigte wegen Gewebszerstörung die Freisetzung von ADH und damit die Wasserrückresorption in den distalen Nierentubuli.

### Zusammenfassung

Verirrte Ascaridenlarven bewirkten eine granulomatöse Entzündung in der Neurohypophyse eines jungen Hundes mit nachfolgendem, klinisch abgesichertem Diabetes insipidus centralis.

### Résumé

Un diabète insipide central cliniquement démontré est causé par des lésions inflammatoires de la neurohypophyse, induites par larva migrans chez un jeune chien.

### Riassunto

Lesioni infiammatorie della neuroipofisi dovute a larva migrans sono la causa di diabete insipido centrale clinicamente accertato in un giovane cane.

### Summary

Larva migrans caused inflammatory lesions in the neurohypophysis of a young dog and as consequence diabetes insipidus. The disease was clinically ascertained.

### Literaturverzeichnis

- [1] Boch J.; Supperer R.: Veterinärparasitologie. Verlag Paul Parey, 1977, S. 386. – [2] Griesemer R. A.; Gibson J. P.; Elsasser D. S.: Congenital Ascariasis in Gnotobiotic Dogs. *J.A.V.M.A.* 143, 962–964 (1963). – [3] Liebermann L. L., Kircher C. H., Lein D. H.: Polyuria and Polydipsia Associated with Pituitary Visceral Larva Migrans in a Dog. *J.A.A.H.A.* 15, 237–239 (1979). – [4] Magnusson G.: Visceral Larva Migrans in Dogs. *Z. Versuchstierk.* 12, 44–57 (1970). – [5] Oboussier H.: Nematodenlarven in der Hypophyse. *Zoologischer Anzeiger*, 136, 81–89 (1941). – [6] Richards M. A.; Sloper J. C.: Hypothalamic Involvement by «Visceral» Larva Migrans in a Dog Suffering from Diabetes insipidus. *Vet. Record*, 76, 449–451 (1964). – [7] Rubin L. F., Saunders L. Z.: Intraocular Larva Migrans in Dogs. *Path. Vet.*, 2, 566–573 (1965).

Manuskripteingang: 23. Juni 1986